

## PIEDE DIABETICO

I pazienti diabetici sviluppano con più facilità lesioni ulcerative del piede. Ciò è dovuto alla combinazione tra malattia vascolare e neuropatica che il diabete causa. Il diabete riduce la funzione dei nervi e dei vasi sanguigni del piede. Questo predispone a sviluppare ulcere nei punti di pressione ossea con successiva sovrainfezione.



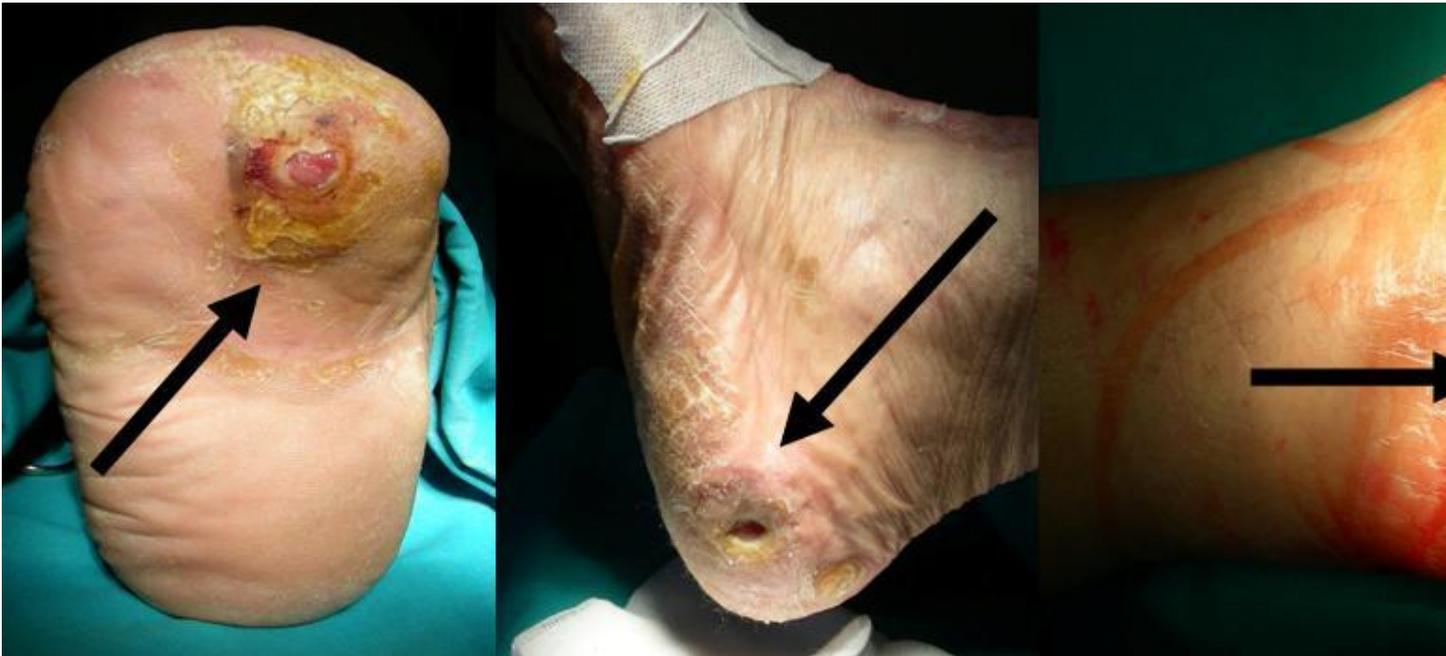

Esempio di intervento di rivascolarizzazione distale in paziente diabetico, con estesa lesione gangrenosa coinvolgente l'avampiede sinistro.

Prima dell'intervento:





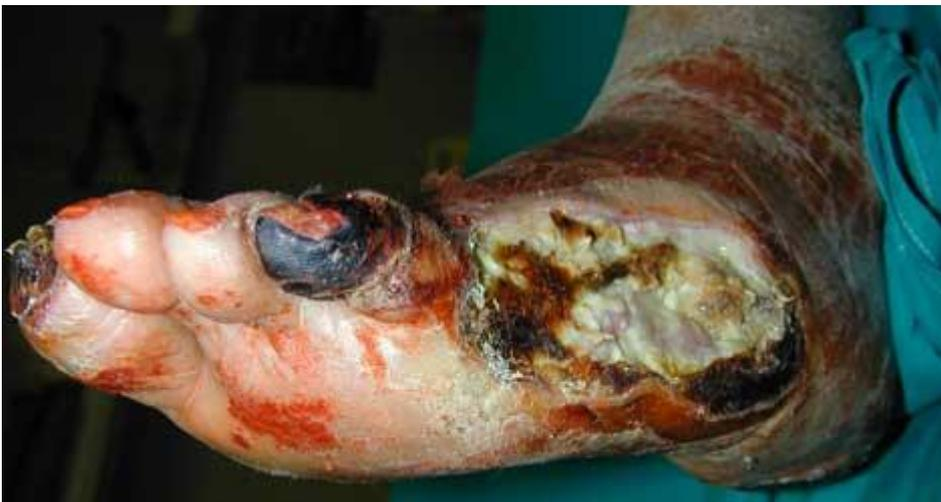

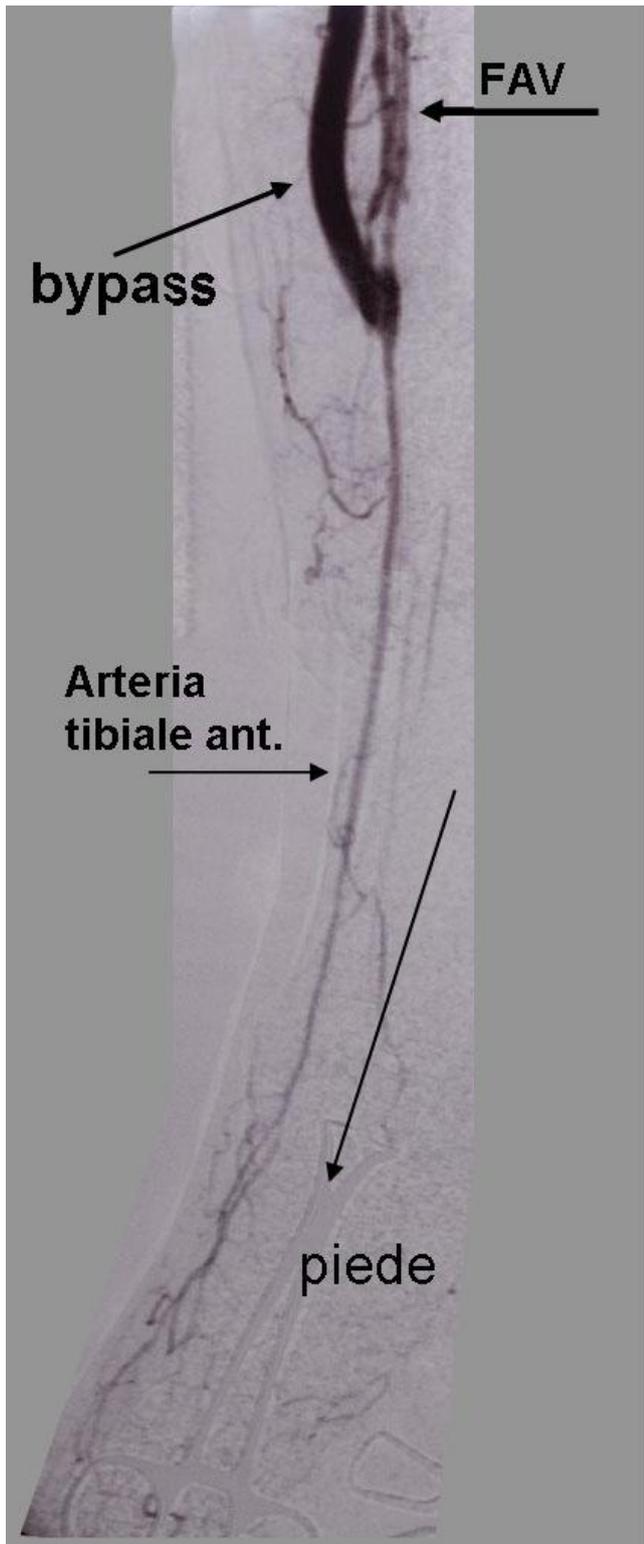

*Immagine arteriografica intraoperatoria di bypass*

*arto inferiore. L'arteria tibiale anteriore rappresenta l'unico vaso che porta sangue al piede. In questi casi estremi vengono adottati accorgimenti tecnici (FAV) per migliorare la resa del bypass.*

Risultato dopo l'intervento:

